

Moderna odontoiatria adesiva

il corso intensivo per restauri diretti e indiretti
anteriori e posteriori

Dott. Roberto TURRINI | Dott. Daniele GENSINI

Lista dei materiali

Spatola di Heidemann num. 1



Specillo dritto e/o sonda parodontale



Pennello piatto (reperibile in negozi d'arte)



Pinzetta tradizionale "modello College"



Foratrice mod. "Answorth"
e pinze per uncini



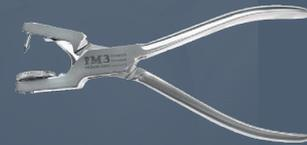

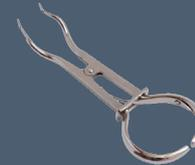

Sistema ingrandimento (occhialino o caschetto, se usato)

Anello metallico per matrici modello
Garrison ComposiTight 3D
o qualsiasi gancio con braccetti lunghi



Uncini per diga, mod. 2A (2x),
B4 Hygienic (1x) e 27N (1x)



Manipolo rosso

IMPORTANTE: senza fibra ottica, altrimenti non si innesta e non è possibile lavorare. Senza fibra ottica significa senza bottone di innesto.
Anche se comprimibile non va bene, deve essere tutto piatto (**v. figura a lato**)



Manipolo ad anello blu
classico (anch'esso senza fibra ottica come sopra)

Denti posteriori estratti e montati su base in gesso, con corona clinica fuori dal gesso e cavità già aperta (**v. figura a lato**): ampia apertura occlusale mantenendo intatte le porzioni mesio-distali, con profondità di 3 mm.



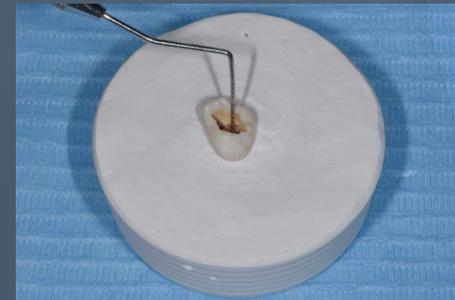

Archetto tendidiga in metallo

